

[Accedi](#) [Registrati](#)

 Nuova SEAT
Arona
a metano

 scoprila da
Lombarda Motori




Cerca



IL GIORNALE DI MONZA E DELLA BRIANZA FONDATA NEL 1899

[Home](#) [Cronaca](#) [Economia](#) [Sport](#) [Cultura e Spettacoli](#) [Salute](#) [Foto](#) [Video](#) [Cinema](#) [Appuntamenti](#) [Necrologie](#)
**ABBONATI
QUI**
[HOME](#) / [CRONACA](#) / [OSPEDALE DI VIMERCATE: TELECAMERA SU UN BRACCIO ROBOT PER OPERARE](#)


L'ospedale di Vimercate

 Venerdì 15 Ottobre 2021  (0)

[Facebook](#) [Twitter](#)

Ospedale di Vimercate: telecamera su un braccio robot per operare

Otorinolaringoiatria: nuova tecnologia all'ospedale di Vimercate per operare i pazienti in modo meno invasivo. Si riproduce su un grande monitor un'immagine ingrandita in 3D del campo chirurgico su cui opera lo specialista.

L'otorinolaringoiatra usa una nuova tecnologia all'ospedale di Vimercate per operare i pazienti in modo meno invasivo, Di che si tratta? Attraverso una videocamera montata su un braccio robotizzato comandato dal chirurgo, si riproduce su un grande monitor un'immagine ingrandita in 3D del campo chirurgico su cui opera lo specialista, il che consente a tutta l'equipe impegnata in sala operatoria di condividere, dalla



propria posizione, tutte le fasi dell'intervento.



Ospedale di Vimercate Franco Parmigiani
Otorinolaringoiatria

A parlarne nel

dettaglio è Franco

Parmigiani direttore del dipartimento chirurgico di Asst Brianza, nonché primario della struttura di otorinolaringoiatria dell'ospedale di Vimercate.

«Stiamo ancora testando tutte le sue possibilità di sviluppo – ha dichiarato il medico – ma i risultati attuali sono più che significativi. Grazie a questo supporto possiamo intervenire con un approccio mini invasivo, che significa un post operatorio meno complicato. È possibile avere una definizione eccezionale. Per i macro spostamenti posso comandare il braccio manualmente; per quelli micro mi aiuta un joystick».



La nuova metodica ha avuto il battesimo qualche giorno fa per un intervento su un tumore alla base della lingua: «In questa occasione non siamo passati dalla bocca, il che comportava non poche difficoltà – ha spiegato Parmigiani – ma dal collo, grazie ad un piccolo accesso di 2,5 centimetri, tra la laringe e la base della lingua». Ad esso è seguito un intervento di carattere ricostruttivo, dopo l'asportazione, due anni fa, di un tumore al naso. Due ulteriori interventi che si sono avvalsi della nuova metodica, hanno interessato un giovane paziente, di 20 anni, affetto da un tumore, per fortuna, benigno del nervo del collo (l'operazione non ha compromesso la funzionalità del nervo) e un malato al quale è stata ricostruita la trachea cervicale, oggetto di necrosi in seguito ad una massiccia radioterapia.

Michele Boni

© RIPRODUZIONE RISERVATA



Vuoi approfondire? **Approfitta subito!**
Acquista la tua copia digitale a 0.99 €

Tags

#Vimercate

#Salute

#Specializzazioni mediche

#Cura

#Terapia

Altri articoli



Venerdì 15 Ottobre 2021



Giovedì 14 Ottobre 2021

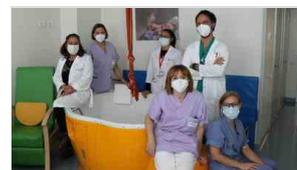

Mercoledì 13 Ottobre 2021